

MEMORIA EXPEDICIÓN COMO CIRUJANO COOPERANTE

ONG: COEM

Fecha: Junio 2023

Este ha sido mi primer viaje como cooperante, en concreto a Camerún con la ONG presidida por el Dr Tomás Epeldegui hemos viajado un grupo de 5 traumatólogos, 1 anestesista, 2 enfermeras de quirófano y una farmacéutica.; todos con gran experiencia en sus respectivos campos

Salimos de Madrid el día 17 de Junio de 2023, con maletas repletas de material quirúrgico, material de curas, medicación... que utilizaremos en Camerún y que ha sido donada por multitud de hospitales y farmacias. Hacemos escala en Marruecos y aterrizamos tras 12h de tránsito, en el aeropuerto de Douala.

Al llegar a Douala, y como suele ser norma con esta compañía de vuelo, nos damos cuenta de que han perdido el equipaje de dos compañeros. Tras hacer los trámites necesarios nos disponemos a montarnos en la furgoneta que nos llevara hasta Dschang en un trayecto de 4 horas.



Foto: imagen del grupo al llegar al aeropuerto de Douala

Al llegar allí, nos hemos alojado en las instalaciones para voluntarios incluidas en el recinto hospitalario del Hospital Notre Dame de la Santé, al cobijo y cuidado de las monjas Siervas de María.

El domingo a nuestra llegada fuimos recibidos por las monjas y el personal del hospital, realizamos un pase de planta para conocer a los pacientes y elaborar una planificación quirúrgica para la semana. Además, y como llegamos a buena hora, pudimos programar una cirugía el mismo día de nuestra llegada a pesar del cansancio acumulado en el viaje.



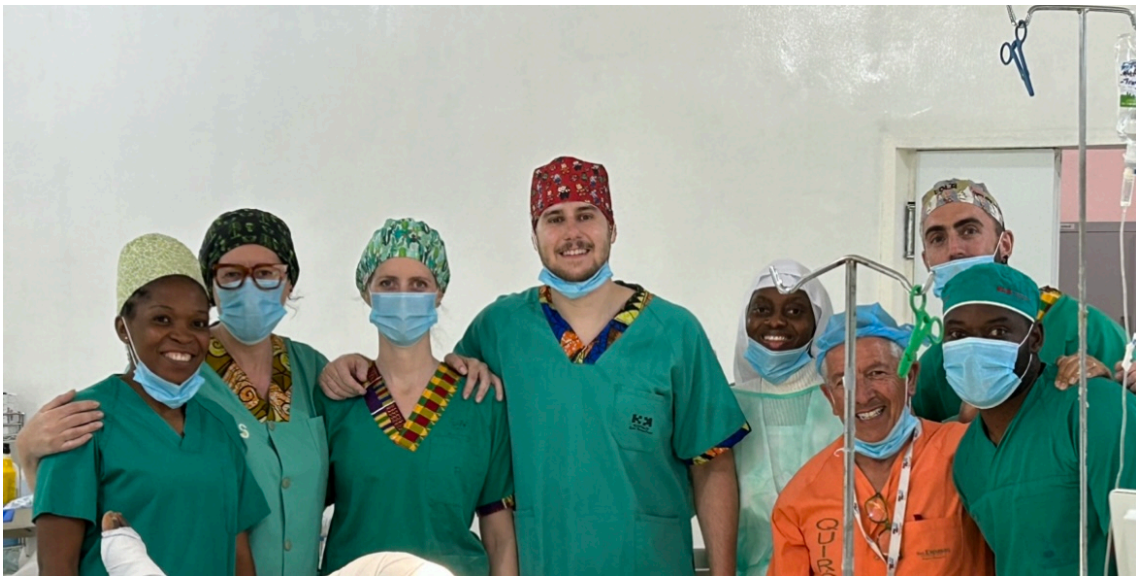

Foto: imagen del grupo tras la primera intervención

Durante la semana, y compaginando las cirugías previstas y las urgencias que iban llegando se realizan a diario cirugías en dos quirófanos, uno dedicado a cirugías más “simples” y otro dedicado a cirugías de más calibre, labores de consulta y sala de curas en conjunto con varios doctores en formación que se encuentran permanentemente en el hospital y nos ayudan en todo momento a sentirnos como en casa.

Durante la semana realizamos una media de 8 cirugías al día, con un total de 39 cirugías realizadas. Podríamos dividir las cirugías en 3 grandes grupos, el primero fracturas de semanas de evolución que no habían sido tratadas y entrañaban gran dificultad para su reducción. El segundo infecciones osteoarticulares de todo tipo que precisaban de limpiezas exhaustivas y el tercero deformidades de crecimiento en niños (blount) en unos grados que no había visto nunca.

Además de lo comentado previamente, las enfermeras se encargaron de realizar una labor de formación de todo el personal de enfermería y organización de todo el material quirúrgico. Asimismo, nuestra compañera farmacéutica se encargó de instruir y ordenar todo lo relacionado con la farmacia hospitalaria.

Foto: deformidad tipo Blount muy avanzada





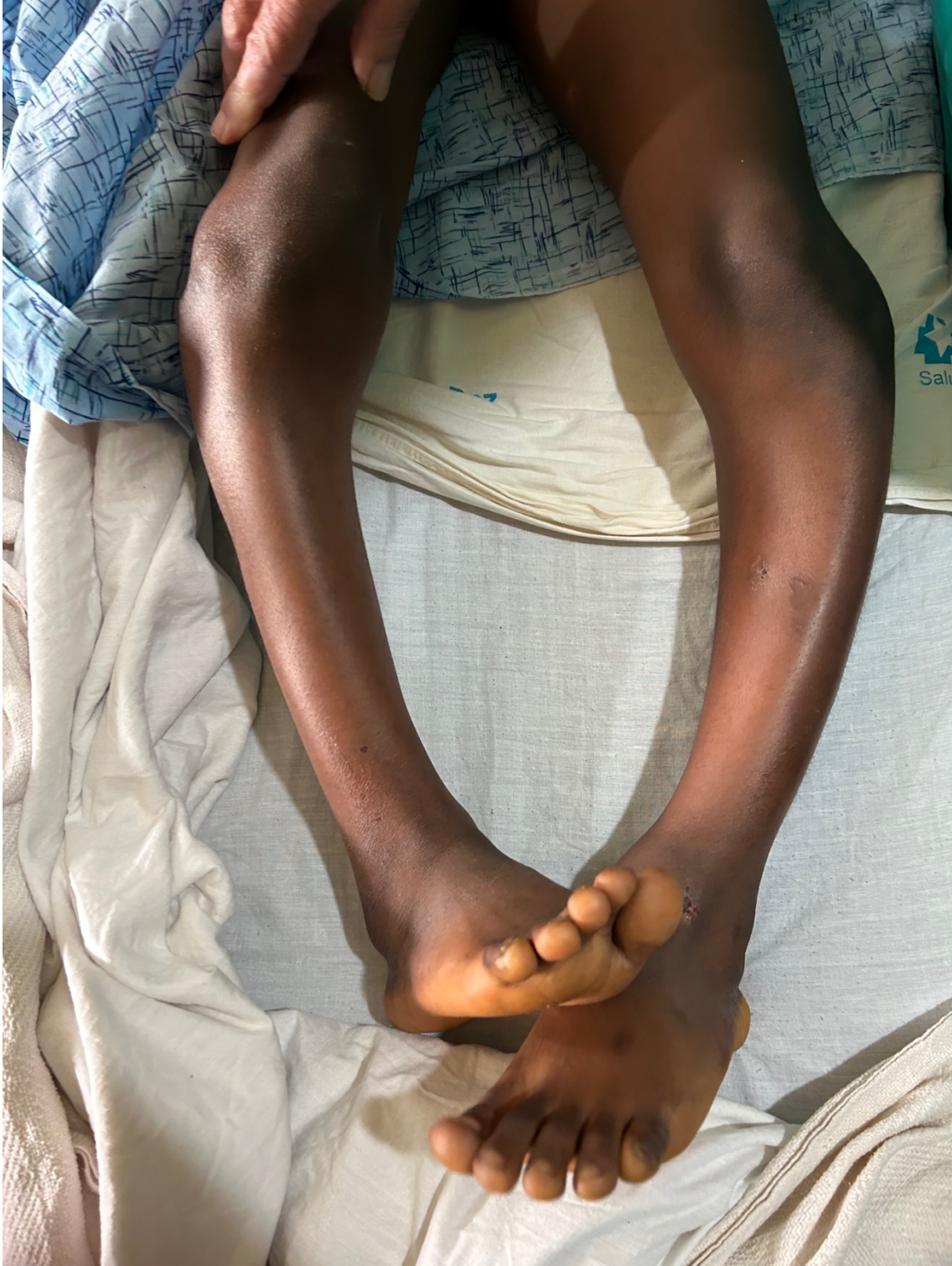

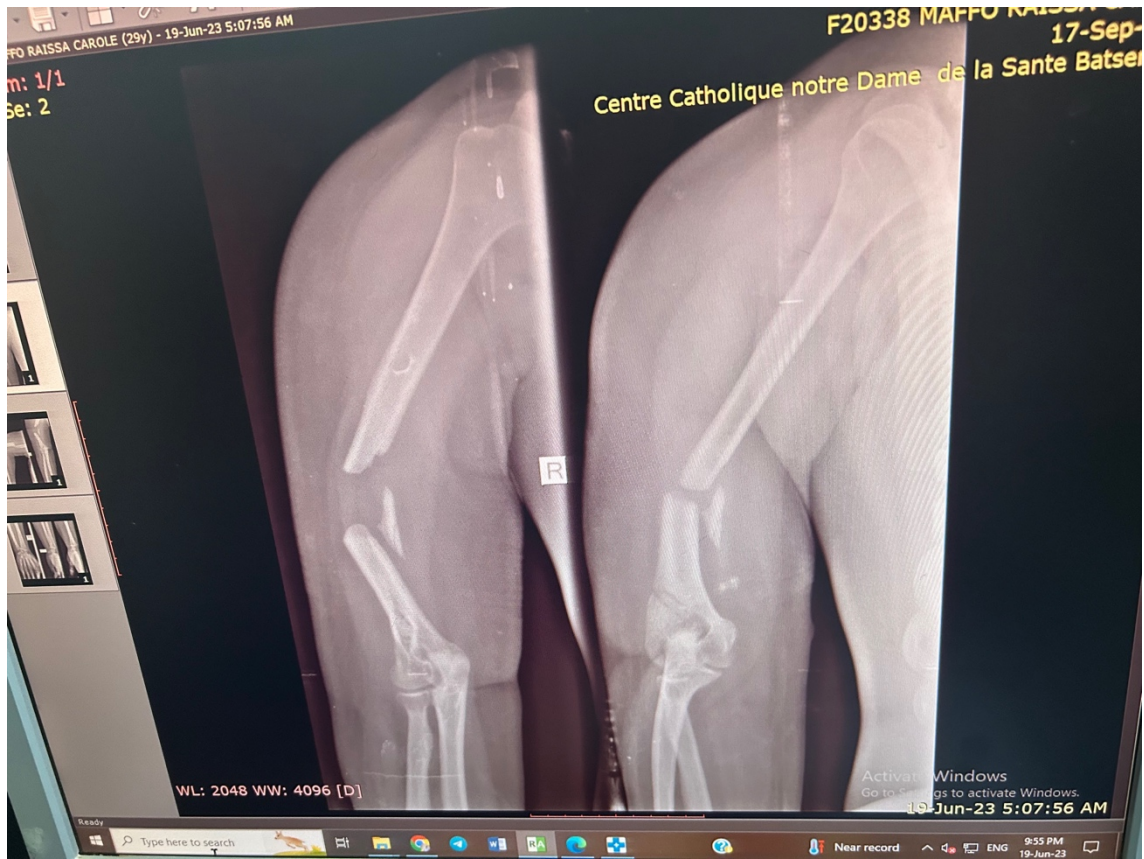

Foto: radiografía de una fractura de humero con parálisis radial de 9 meses de evolución



Foto: Paciente pediátrico con fractura de fémur de 6 semanas de evolución



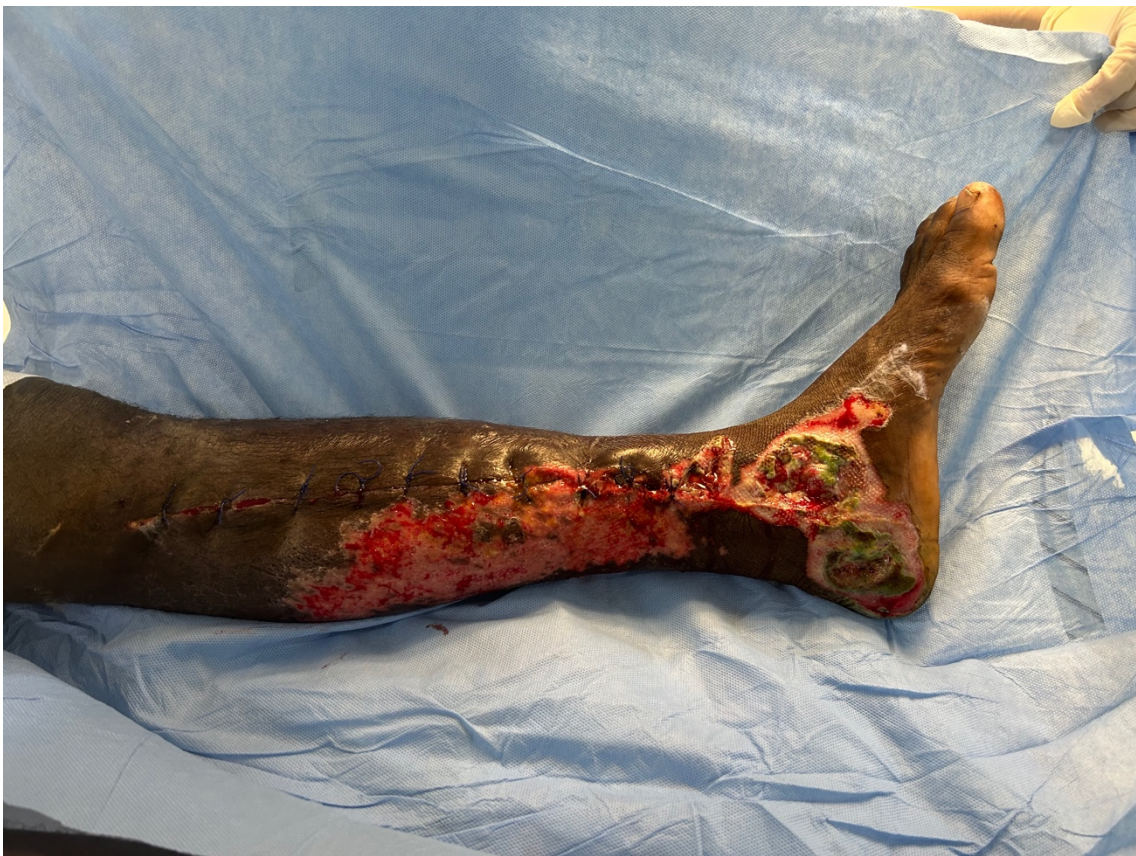

Foto: Infección profunda sobre fractura abierta de pilón tibial

Durante nuestra estancia, hemos sido cuidados y atendidos por las monjas Siervas de María, que se encargan de mantenernos nutridos y cubren el ambiente con su cariño y amabilidad.

A destacar de la expedición el ambiente de compañerismo y trabajo en equipo resultó excepcional, suponiendo el viaje una experiencia profesional y personal de alta calidad.





Fotos: imagenes del día de despedida quedando patente el buen ambiente con el personal local



Foto: imagen del grupo en un mercadillo local